

病理

病理組織 報告書

病 理 組 織 検 査 報 告 書			
病例コード ご依頼院	111111 ●●● 様	123-456	

病棟病名	ケイ 癌 様	性別	男性 年齢 69才
生年月日	77年 10月 29日	依頼年月日	2014.10.29
検査部位	胃	検体番号	20180301-6719
検体数	3 検体依頼 1院	検出年月日	2018年03月05日
2	至急FAX	検出 量	2017年03月20日
		検出価額	966点
		検出 日	2018年03月05日
			大阪生研会

- 外部から検査結果が見えないようにしています。
- 臨床所見も報告書に反映されます。^{*1)}
- 正・副の二部発行です。
- サイズはB5版(B5・2つ折)になります。
- 臨床所見と検査結果の間のミシン目で切り離すことも出来ます。^{*2)}

*1) 弊社専用の依頼書使用の場合に限ります。(図2を参照下さい。)

*2) 赤い点線のところで切り離すことができます。(図1を参照下さい。)

(図2)

[illegible]

(図1)

病理組織検査報告書 (I)

●●● 様		受付番号 20180301-0719
内科		検査日 2017年03月20日
カルテ No. T730		検査科 消化器科
検査依頼 ケツセイ タウ	男性 58 才 胃 横 S34, 10, 30	検体 胃 1 枚
臨床診断 診断 臨床所見 <i>gastric ulcer</i> 病理所見  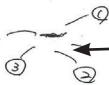 検査事項 <i>malignant or not</i>		
検査依頼 ケツセイ タウ 様	男性 58 才 S34, 10, 30	受付番号 20180301-0719 検査科 消化器科

病理組織検査及び所見
Group 1

- ① Group1 gastric erosion 粘膜表皮が剥脱した胃粘膜で、間質に炎症細胞浸潤を認めます。
- ② Group1 Chronic gastritis 間質に炎症細胞浸潤を認めます。
- ③ Group1 metaplastic gastritis 腸上皮化生と間質に炎症細胞浸潤を認めます。

署名 ○○○

●●● 様		受付番号 20180301-1730
内科		検査日 2017年03月20日
カルテ No. T730		検査科 消化器科
検査依頼 ケツセイ タウ	男性 58 才 胃 横 S34, 10, 30	検体 胃 1 枚
臨床診断 診断 臨床所見 <i>gastric ulcer</i> 病理所見  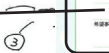 検査事項 <i>malignant or not</i>		
検査依頼 ケツセイ タウ 様	男性 58 才 S34, 10, 30	受付番号 20180301-1730 検査科 消化器科

病理組織検査及び所見
Group 1

- ① Group1 gastric erosion 粘膜表皮が剥脱した胃粘膜で、間質に炎症細胞浸潤を認めます。
- ② Group1 Chronic gastritis 間質に炎症細胞浸潤を認めます。
- ③ Group1 metaplastic gastritis 腸上皮化生と間質に炎症細胞浸潤を認めます。

署名 ○○○

※ 本施設での病理組織検査 (C/V)

発行日 2018年03月03日

本施設での病理組織検査 (C/V)

※ 本施設での病理組織検査 (C/V)

発行日 2018年03月03日

本施設での病理組織検査 (C/V)